19. 흉부 방사선해부학 (2026: 흉부영상진단 입문)

진단의 기본 · 2025, 2024, 2023, 2022, 2021년 기출 · 총 7문항 · 문제만 수록 (정답 표시 없음)

2025년 담당 박병건

2025년 시험 49번 · 출제자 박병헌

1. 흉부 CT에서 종격동 구조물을 평가하기 위한 가장 적절한 window width (WW)와 window level (WL)은?

① WW: 1500, WL: -700

② WW: 100, WL: 20

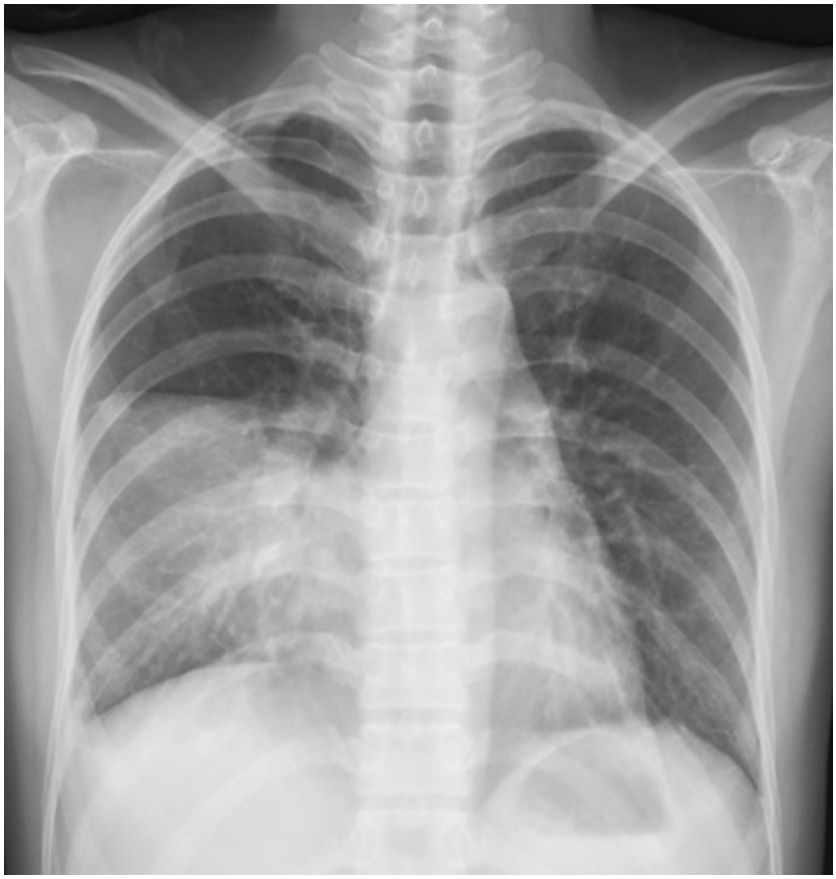
③ WW: 400, WL: 50

④ WW: 400, WL: 500

⑤ WW: 700, WL 100

2025년 시험 69번 · 출제자 박병헌

2. 병변의 위치는?



① Anterior mediastinum

② Posterior mediastinum

③ RUL

④ RLL

⑤ RML

2024년 시험 21번 · 출제자 박병헌

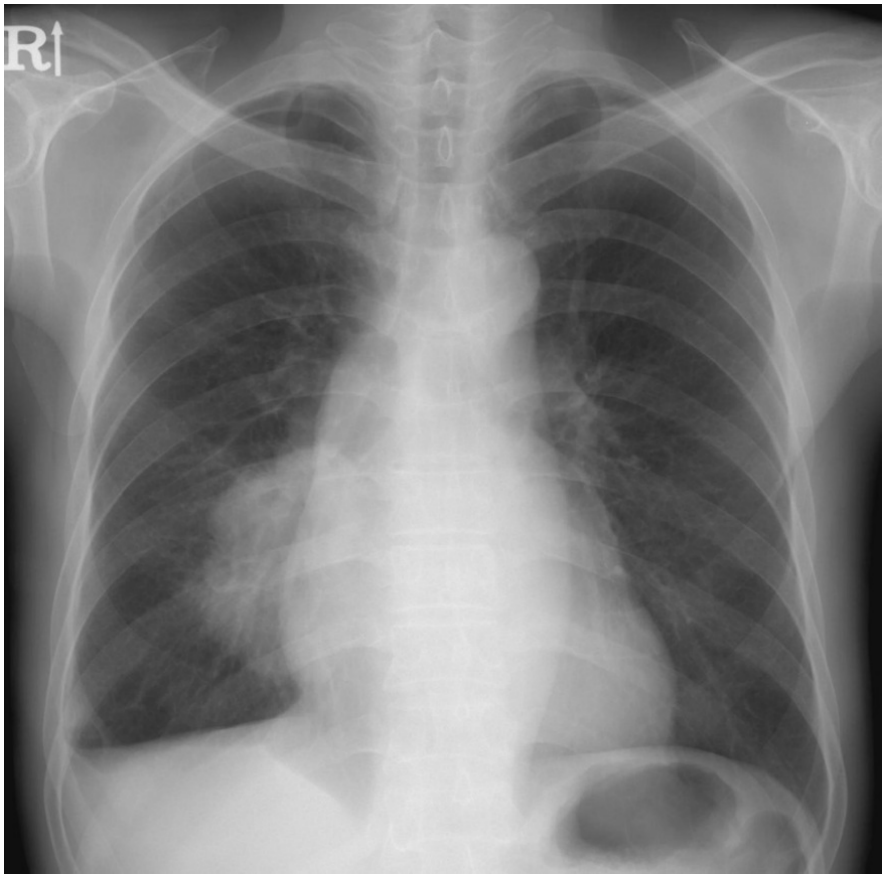
3. (문항 지문 없음 — 원본 PDF에 지문이 비어 있습니다)



① Right upper lobe
② Right lower lobe
③ Left lower lobe
④ Left lingular segment
⑤ Right middle lobe

2023년 시험 55번

4. 병변의 위치는?



① RUL
② RML
③ RLL
④ LUL
⑤ LLL

2022년 시험 20번

5. 다음 그림의 화살표가 가리키는 구조물에 대한 설명으로 맞는 것은?



① 중앙에 pulmonary vein이 주행한다.
② 대부분 5cm 이상으로 나타난다.
③ 육안적, 방사선학적 분석의 기본 단위이다.
④ Intralobular septa에 의해 둘러싸여 있다.
⑤ 30-50개 정도의 acinus로 구성된다.

6. (문항 지문 없음 — 원본 PDF에 지문이 비어 있습니다)



① Right upper lobe
② Right middle lobe
③ Right lower lobe
④ Left upper lobe
⑤ Left lower lobe

2021년 시험 14번

7. (문항 지문 없음 — 원본 PDF에 지문이 비어 있습니다)



① Right upper lobe
② Right lower lobe
③ Left lower lobe
④ Left lingular segment
⑤ Right middle lobe